

# بررسی یک مورد گازگرفتگی شتر در ناحیه فک و صورت در شهرستان یزد

محسن برزگر<sup>۱</sup>، حامد غیب‌اللهی<sup>۱</sup>، رضا مظلومی<sup>۱\*</sup>

## گزارش مورد

**مقدمه:** گازگرفتگی شتر رخدادی نسبتاً نادر است، با این حال می‌تواند به آسیب‌های شدید فک و صورت منجر شود. به دلیل تفاوت فلور میکروبی دهان شتر با حیوانات غیر اهلی، تصمیم‌گیری درباره آنتی‌بیوتیک و زمان بستن زخم اهمیت ویژه دارد، هم‌چنین آسیب همزمان ساختارهای عمقی مانند مجرای پاروتید، عصب فاسیال و اسکلت صورت مدیریت را پیچیده می‌کند.

**گزارش مورد:** مردی ۲۳ ساله با گازگرفتگی سمت راست صورت در نواحی پری‌اوریکولار و پری‌مندیبولار مراجعه کرد. زخم عمیق با طول تقریبی ۱۵ سانتی‌متر بود و درگیری مجرای پاروتید محتمل ارزیابی شد. پس از شست‌وشوی وسیع، واکسیناسیون کزاز و پیشگیری پس از تماس برای هاری انجام شد، سی‌تی‌اسکن شکستگی خردشده قوس زایگوما را نشان داد، در معاینه آسیب شاخه‌های تمپورال و امکان درگیری شاخه باکال عصب فاسیال مطرح بود. بیمار با سیپروفلوکساسین و مترونیدازول درمان شد و بستن زخم به صورت تأخیری و تحت پایش عفونت انجام گرفت. با رویکرد داخل‌دهانی، پارگی مجرای پاروتید ترمیم شد و به دلیل التهاب و محدودیت کاتتریزاسیون، از گاید سوند فولی نوزادی به‌عنوان استنت موقت به مدت ۱۴ روز استفاده شد. پانسمان فشاری برقرار شد و از آنتی‌سیالوگوگ استفاده گردید. تخلیه بزاق از زخم مشاهده نشد، عفونت و سیالوسل رخ نداد. در ویزیت‌های دو هفته، یک ماه و سه ماه، علائم عفونت و سیالوسل دیده نشد و بازشدن دهان به حدود ۳۵ میلی‌متر بهبود یافت.

**نتیجه‌گیری:** این گزارش نشان می‌دهد که در گازگرفتگی شتر با درگیری همزمان اسکلت صورت و مجرای پاروتید، انتخاب آنتی‌بیوتیک مناسب، بستن تأخیری زخم در موارد پرخطر، و استفاده از یک ابزار در دسترس مانند فولی نوزادی به‌عنوان استنت می‌تواند نتایج مطلوبی به‌همراه داشته باشد و از عوارضی مانند سیالوسل و عفونت پیشگیری کند.

**واژه‌های کلیدی:** گازگرفتگی شتر، پارگی مجرای پاروتید، شکستگی قوس زایگوما، عصب فاسیال، آنتی‌بیوتیک‌تراپی، پیشگیری پس از تماس هاری - گاید سوند فولی نوزادی

**ارجاع:** برزگر محسن، غیب‌اللهی حامد، مظلومی رضا. بررسی یک مورد گازگرفتگی شتر در ناحیه فک و صورت در شهرستان یزد. مجله علمی پژوهشی دانشگاه علوم پزشکی شهید صدوقی یزد ۱۴۰۴؛ ۳۳ (۷): ۹۲-۹۱۸۶.

۱- گروه آموزشی جراحی دهان و فک و صورت، دانشکده دندانپزشکی شهید صدوقی، دانشگاه علوم پزشکی شهید صدوقی، یزد، ایران  
\* (نویسنده مسئول): تلفن: ۰۹۱۷۳۱۶۵۲۲۱، پست الکترونیکی: fatalprowling@gmail.com، صندوق پستی: ۸۹۱۵۱۴۴۸۹۹

شرایط التهاب و تورم شدید محسوب شد. این نوآوری همراه با درمان دارویی مناسب توانست از بروز عفونت و سیالوسل پیشگیری کند.

**گزارش مورد:** یک مرد جوان ۲۳ ساله با شکایت از گازگرفتگی توسط یک شتر نر در هنگام مهار و قرار دادن حلقه مهاری در ناحیه بینی شتر به اورژانس بیمارستان شهید رهنمون در اسفندماه مراجعه نموده است.

گازگرفتگی شامل قسمت راست صورت، در ناحیه پری‌اوریکولار و پری‌مندیبولار بود عمق زخم حدود یک سانتی‌متر تخمین زده شد و با توجه به ناحیه آناتومیک، درگیری غده بزاقی پاروتید قابل پیش‌بینی بود اما استخوان اکسیوز نبود. (تصویر ۱).

معاینات علائم حیاتی نرمال بود. بیمار دچار درد بود و یک زخم عمیق در ناحیه جلو گوش به طول ۱۵ سانتی‌متر مشاهده می‌گردید. در معاینه شاخه تمپورال عصب فاسیال آسیب دیده بود و بیمار قادر به بستن پلک‌ها و بالا بردن ابروها نبود. میزان باز شدن دهان کاهش یافته بود و حداکثر بازشدگی دهان ۲۰ میلی‌متر برآورد گردید.

در اورژانس بیمارستان زخم به‌طور کامل به مدت ۱۵ دقیقه با محلول رقیق شده پوویدان آیداین شستشو داده شد. سپس ناحیه با نرمال سالین به‌طور کامل مجدداً شستشو داده شد و در اطراف زخم ۵٪ سی‌سی توکسوئید کزاز تزریق گردید. زخم بخیه نشد و بنابر توصیه پزشک متخصص عفونی با توجه به حساسیت ویروس هاری به نور و عدم امکان رد نمودن هاری در حیوان مهاجم روی ناحیه پانسمان قرار داده نشد.

اولین دوز واکسن هاری نیز همان روز دریافت گردید و سپس در روزهای ۳، ۷ و ۱۴ چهار دوز واکسن به صورت عضلانی تزریق شد. پس از انجام سی‌تی‌اسکن، شکستگی comminuted قوس زایگوما مشاهده شد بیمار در بخش جراحی فک و صورت بستری گردید و تحت درمان با آنتی‌بیوتیک تزریقی سیپروفلوکساسین و مترونیدازول تزریقی و شستشوی روزانه با نرمال سالین و آب اکسیژنه ۳٪ قرار گرفت. با توجه به معاینات انجام شده و تزریق پروپوفول از ناحیه

شتر حیوانی اهلی است که در بسیاری از مناطق خاورمیانه و آفریقا برای حمل و نقل و تولید گوشت مورد استفاده قرار می‌گیرد. هرچند این حیوان به‌طور معمول آرام محسوب می‌شود، در فصل جفت‌گیری (آذر تا فروردین) رفتار تهاجمی آن افزایش یافته و مواردی از حمله به انسان گزارش شده است. در میان انواع آسیب‌های مرتبط با شتر، گازگرفتگی رخدادی نسبتاً نادر است اما می‌تواند به جراحات وسیع و پیچیده در ناحیه سر و گردن منجر شود (۱). آسیب می‌تواند شامل شکستگی‌های جمجمه و زخم‌های صورت و آسیب‌های نورواسکولار گردنی و خونریزی داخل جمجمه‌ای باشد. (۱،۲) در مطالعه انجام شده در عربستان سعودی از ۱۳ مورد از آسیب‌های مرتبط با حیوانات، ۱۰ مورد مربوط به شتر بوده که دو مورد آن به‌صورت گازگرفتگی بوده است (۳). در نیجریه از ۳۴ مورد آسیب حیوانی دو مورد گازگرفتگی شتر گزارش گردیده است (۴). آسیب‌های مرتبط با حمله شتر غیرمعمول شدید و اغلب در ناحیه فک و صورت می‌باشد (۷-۵). بر اساس گزارش‌های منتشر شده، بیش از ۶۰ تا ۷۰ درصد موارد گازگرفتگی شتر در ناحیه فک و صورت رخ می‌دهد، زیرا این نواحی در دسترس حیوان قرار دارند. آسیب‌ها معمولاً شامل شکستگی‌های ماگزایلا، زایگوما، اوربیت و بینی همراه با آسیب به ساختارهای عروقی و عصبی حیاتی هستند. این الگوی آسیب، شتر را از سایر حیوانات اهلی مانند سگ یا گربه متمایز می‌سازد (۶). دهان شتر دارای فلور میکروبی متفاوتی از حیوانات غیر اهلی است که می‌تواند منجر به عفونت‌های شدید در محل گازگرفتگی شود. بنابراین انتخاب صحیح آنتی‌بیوتیک در این بیماران اهمیت ویژه‌ای دارد و صرفاً نمی‌توان به پروتکل‌های عمومی گازگرفتگی اکتفا کرد. در این گزارش، ما یک مورد نادر از گازگرفتگی شتر را معرفی می‌کنیم که منجر به شکستگی خرد شده قوس زایگوما، پارگی مجرای پاروتید و آسیب شاخه‌های عصب فاسیال شد. مدیریت این کیس شامل استفاده از یک روش ابتکاری برای استنت‌گذاری مجرای پاروتید با سوند فولی نوزادی بود که جایگزین مناسبی برای ابزارهای مرسوم در

دسترسی از داخل دهان به ناحیه پارگی انجام شد و پس از خروج از ناحیه پارگی به قسمت پروکسیمال وارد شد سپس پارگی مجرا اطراف گاید مذکور با نخ نایلون ۶-۰ ترمیم گردید و در ناحیه داخل دهانی با نخ سیلک ۲-۰ به مخاط دهان فیکس گردید. همچنین پارگی‌های کپسول پاروتید با نخ ویکریل ۴-۰ بخیه شد. پارگی‌های باقیمانده در لایه‌های متعدد با نخ ویکریل ۴-۰ و نایلون ۰-۵ بخیه شد.

بیمار پس از سه روز از بخش جراحی فک و صورت ترخیص گردید و پانسمان فشاری تا یک هفته برقرار بود.

در Milking ترشح بزاق از زخم مشاهده نشد. گاید سوند فولی نوزادی تا ۱۴ روز در ناحیه باقی بود و سپس خارج گردید آنتی‌بیوتیک سیپروفلوکساسین و مترونیدازول با همان دوز قبل از عمل ادامه داشت و پس از ترخیص نیز به صورت خوراکی تا یک هفته دیگر استفاده شد میزان باز شدن دهان در هنگام ترخیص ۳۰ میلی‌متر اندازه‌گیری شد.

مجرای پاروتید به صورت داخل دهانی، پارگی پاروتید مشهود بود و جهت کاهش عفونت زخم، آنتی‌سیالوگوگ (شربت دیفن‌هیدرامین ۱۰ سی‌سی روزانه) تجویز گردید. با توجه به مشکل بستن پلک طبق مشاوره با افتالمولوژیست قطره کلوبیوتیک، قطره سینالون، پماد تتراسایکلین تجویز گردید. پس از ۷ روز مراقبت از زخم، شستشو و دریافت آنتی‌بیوتیک بیمار به اتاق عمل منتقل شد و پس از شستشو و دبریدمان از ناحیه پارگی برش گسترش داده شد و پس از دایسکشن در پلن‌های آناتومیک دسترسی به قوس زایگوما حاصل گردید و با یک عدد مینی پللیت ۱۰ سوراخه و ۸ عدد پیچ فیکس گردید با توجه به وجود التهاب و تورم امکان استفاده از میکروکانولا و کاتترهای مرسوم امکان‌پذیر نبود. در این کیس تصمیم به استفاده از گاید فولی نوزادی گرفته شد که کاملاً نازک و قابل‌انعطاف می‌باشد، هر چند نگرانی از بابت عدم تخلیه بزاق و احتمال عفونت وجود داشت. با توجه به هندلینگ راحت‌تر،



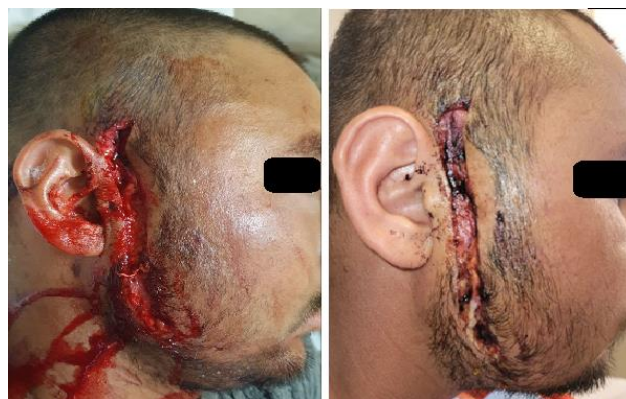

تصویر ۱: نمای اولیه زخم قبل و پس از شستشو



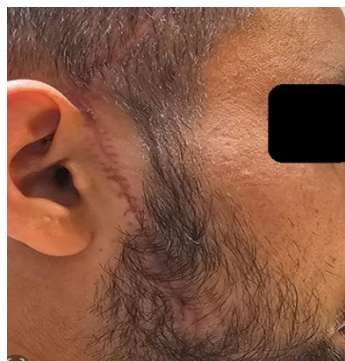

تصویر ۲: نمای بهبود یافته زخم یک‌ماه پس از عمل

گرفته شد که منجر به پیشگیری از عفونت شد. برخی مطالعات از بستن فوری زخم به دلیل احتمال آلودگی حمایت می‌کنند و پروفیلاکسی هاری را نیز به دلیل آنکه هاری آسیب بسیار مهم متعاقب گزیدگی حیوان می‌باشد را توصیه می‌کنند (۶). در این بیمار نیز واکسیناسیون علیه هاری وکزاز و تزریق ایمونوگلوبولین علیه هاری (20Iu/kg) طبق پروتکل WHO 1997 انجام شد. دهان شتر به دلیل فلور میکروبی متفاوت، می‌تواند منبع باکتری‌های بی‌هوازی و پاتوژن‌های غیرمعمول باشد. بنابراین آنتی‌بیوتیک‌تراپی باید گسترده‌تر از پروتکل‌های معمول گازگرفتگی باشد. در ارتباط با تجویز آنتی‌بیوتیک، اولین خط درمان تجویز خوراکی آموکسی‌سیلین کلاوولانات می‌باشد که در موارد با ریسک بالاتر از جمله آسیب‌های وسیع فک و صورت از درمان داخل رگی به صورت تک دوز یا در موارد شدید و با احتمال بالای عفونت به مدت ۳ تا ۵ روز از داروهای آمپی‌سیلین- سولباکتام، کارباپنم، تیکارسیلین- کلاوولانات استفاده می‌شود. سایر داروهای مورد استفاده شامل یک فلوروکینولون به همراه مترونیدازول یا کلیندامایسین، پنی‌سیلین به همراه کلیندامایسین یا مترونیدازول و آموکسی‌سیلین به همراه کلیندامایسین یا مترونیدازول می‌باشد. در موارد حساسیت به پنی‌سیلین می‌توان از داکسی‌سایکلین و یا تری‌متوپریم-سولفامتوکسازول به همراه مترونیدازول بهره برد (۹،۱۰). در ارتباط با بستن زخم، در ناحیه صورت معمولاً بستن زخم توصیه می‌شود به جز در موارد زخم‌های نافذ که احتمال انتقال پاتوژن به نواحی عمیق وجود دارد (۱۱). با توجه به وسعت آسیب در ناحیه صورت جهت جلوگیری از ایجاد اسکار از محصولات حاوی سیلیکون ژل می‌توان استفاده نمود. تاثیر ویتامین E ترولامین و عصاره پیاز در بعضی مطالعات به اثبات رسیده است (۱۲). به شکل ایده‌آل استفاده از کاتترهای نازک وریدی یا اپی‌دورال در ترمیم پارگی مجرای پاروتید به منظور انجام اپی‌تلیالیزاسیون و امکان انتقال بزاق در منابع ذکر شده است، در مواردی که به دلیل التهاب، انجام کاتتریزاسیون با ابزار مذکور به دلیل انعطاف زیاد امکان‌پذیر نمی‌باشد استفاده از یک ابزار سخت‌تر به شرط عدم

آسیب مرتبط با گازگرفتگی شتر نادر است و در این مطالعه این مشکل به دلیل عدم تحمل حیوان در قراردهی حلقه مهاری در بینی و همچنین با توجه به تاریخ‌های ترومای وارده در فصل باروری و جفت‌گیری حیوان بوده است. بیشتر آسیب‌های مرتبط با camel bite از آذر ماه تا فروردین ماه اتفاق می‌افتد. که فصل جفت‌گیری حیوان می‌باشد (۶). آسیب‌های ناشی از گازگرفتگی شتر می‌تواند منجر به زخم‌های عمیق و بزرگ گردد و زخم بر خلاف ظاهر سطحی می‌تواند پتانسیل آسیب به ساختار عمقی را داشته باشد (۶). شکستگی جمجمه، شکستگی استخوان‌های صورت و آسیب‌های مغزی می‌تواند مشکلات احتمالی camel bite در ناحیه سر و گردن باشند. این آسیب‌های شدید در camel bite می‌تواند مرتبط با دنتیشن منحصربه‌فرد این حیوان باشد یک شتر بالغ ۳۴ دندان دارد و ۴ دندان کاین بسیار تیز و بلند دارد (۸). مکانیسم آسیب‌های ایجاد شده با camel bite کاملاً پیچیده است که شامل ایجاد زخم‌های عمیق و له شده توسط آرواره‌های قوی و دندان‌های تیز حیوان می‌باشد. و همچنین آسیب‌های بلانت زمانی اتفاق می‌افتد که حیوان به قربانی ضربه بزند یا او را بلند کند یا تکان دهد (۸). در این بیمار آسیب غده پاروتید به دلیل نفوذ آسیب به گونه در امتداد خط واصل تراگوس به نقطه میانی لب بالا بود به دلیل همراهی نزدیک مجرای پاروتید به شاخه باکال عصب فاسیال تروما به مجرای غده می‌تواند منجر به شک به آسیب به عصب فاسیال گردد. در این بیمار با توجه به وسعت آسیب و طول زخم و درگیری قوس زایگوما علاوه بر آسیب به شاخه باکال آسیب به شاخه تمپورال عصب فاسیال نیز مشاهده گردید. در مورد درمان گازگرفتگی حیوانات، به‌ویژه در ناحیه صورت، همواره بحث‌هایی درباره زمان بستن زخم وجود دارد. برخی مطالعات توصیه به بستن فوری زخم در صورت، به‌منظور کاهش اسکار و بهبود زیبایی دارند. در مقابل، در مواردی که خطر آلودگی بالا است، مانند گازگرفتگی حیوانات بزرگ یا زخم‌های نافذ، بستن تأخیری توصیه می‌شود. در بیمار ما، با توجه به وسعت و آلودگی بالقوه، تصمیم به بستن تأخیری

کامل، آنتی‌بیوتیک‌تراپی مناسب، تصمیم‌گیری صحیح در مورد زمان بستن زخم، و استفاده خلاقانه از ابزارهای در دسترس برای ترمیم ساختارهای حیاتی است. گزارش حاضر می‌تواند الگویی برای جراحان فک و صورت در مدیریت موارد مشابه باشد.

### سپاس‌گزاری

از تمامی کسانی که در روند تشخیص، درمان و فالوآپ بیمار کمک نمودند، ممنون و سپاس‌گزار می‌باشیم.  
حامی مالی: ندارد  
تعارض در منافع: وجود ندارد.

### ملاحظات اخلاقی

این گزارش مورد با رضایت آگاهانه از بیمار جهت قراردعی تصاویر و معرفی ایشان، هم‌چنین دریافت کد اخلاق به شماره IR.SSU.SRH.REC.1403.020 از بیمارستان شهید رهنمون یزد انجام شد.

### مشارکت نویسندگان

دکتر محسن برزگر در ارائه ایده، دکتر حامد غیب‌اللهی در طراحی مطالعه، دکتر رضا مظلومی در جمع‌آوری داده‌ها، دکتر رضا مظلومی در تجزیه و تحلیل داده‌ها مشارکت داشته و همه نویسندگان در تدوین، ویرایش اولیه و نهایی مقاله و پاسخگویی به سوالات مرتبط با مقاله سهیم هستند.

ایجاد آسیب یا تروژنیک به مجرا منطقی به نظر می‌رسد. هم‌چنین وجود استنت بدون نیاز به انتقال بزاق از طریق آن می‌تواند ترمیم و اپی‌تلیالیزاسیون را تسریع و از ایجاد بافت گرانولیشن جلوگیری کند. گاید سوند فولی نوزادی که در اتاق عمل ابزاری در دسترس بوده و از انعطاف مناسب برخوردار است گزینه مناسبی به نظر می‌رسد و در این مطالعه مورد استفاده قرار گرفته است. به منظور عدم تجمع بزاق در طول ۱۰ تا ۱۴ روز انسداد مجرا توسط گاید مذکور، استفاده از آنتی‌سیالوگوگ‌ها از قبیل پروپانتلین و گلیکوپیرولات الزامیست که به دلیل عدم دسترسی با توصیه فارماکولوژیست بالینی از شربت دیفن‌هیدرامین ۱۰ سی‌سی روزانه استفاده گردید، علاوه بر آن استفاده از رژیم غذایی مناسب و فاقد ترشی به این منظور کمک کننده می‌باشد. با توجه به توصیه متخصص عفونی زخم بلافاصله بسته نشد و پس از دریافت آنتی‌بیوتیک و شستشو پس از ۷ روز بستن زخم انجام شد. آنتی‌بیوتیک تا ۷ روز پس از ترخیص بیمار ادامه یافت. در فالوآپ‌های ۲ هفته و یک و ۳ ماه پس از ترخیص، بیمار هیچ‌گونه شواهدی از عفونت و تشکیل سیالوسل نداشت (شکل ۲). و میزان باز شدن دهان پس از یک ماه به ۳۵ میلی‌متر افزایش یافت. جهت بهبود و پیشگیری از ایجاد اسکار از ژل استراتادرم که حاوی سیلیکون می‌باشد استفاده گردید.

### نتیجه‌گیری

در مجموع، این کیس نشان داد که مدیریت موفق گازگرفتگی شتر نیازمند رویکرد چندجانبه شامل دبریدمان

## References:

- 1-Abu-Zidan FM, Eid HO, Hefny AF, Bashir MO, Branicki F. *Camel Bite Injuries in United Arab Emirates: A 6-Year Prospective Study*. Injury 2012; 43(9): 1617-20.
- 2-Al-Ali MA, Hefny AF, Abu-Zidan FM. *Head, Face and Neck Camel-Related Injuries: Biomechanics and Severity*. Injury 2019; 50: 210-14.
- 3-Janjua KJ, van den Berg AA. *Animal Injuries Presenting to Riyadh Armed Forces Hospital: A Survey*. Trop Doct 1994; 24(2): 84.
- 4-Ugboko VI, Olasoji HO, Ajike SO, An AO, Ogundipe OT. *Facial Injuries Caused by Animals in Northern Nigeria*. Br J Oral Maxillofac Surg 2002; 40(5): 433-7.
- 5-Singh A, Gulati SK, Singh GP, Mander KS, Malhotra G, Singh M. *Multiple Fractures Following Camel Bite of The Face (A Case Report)*. Acta Chir Plast 1994; 36(3): 85-8.
- 6-Kain R, Arya S. *Camel Bite Injury to the Face in An Adult Patient: Skin Closure Controversy. Camel Bite: An Uncommon Mode of Maxillofacial Injury, Its Mechanism and Fatality: Case Series and Review of Literature*. Natl J Maxillofac Surg 2015; 6(2): 172-75.
- 7-Suess O, Magerkurth O, Da Silva C, Brock M, Pietilä TA. *Camel Bite: An Unusual Type of Head Injury in an Infant*. J Pediatr Surg 2004; 39(10): e11-3.
- 8-Maniscalco K, Marietta M, Edens MA. *Animal Bites*. Treasure Island (FL): StatPearls Publishing; 2025.
- 9-Rothe K, Tsokos M, Handrick W. *Animal and Human Bite Wounds*. Deutsch Arztebl 2015; 112: 433-43.
- 10- Tran B, Wu JJ, Ratner D, Han G. *Topical Scar Treatment Products for Wound: A Systemic Review*. Dermatol Surg 2020; 46(12): 1564-71

## A Case Report of Management of Camel Bite Injury in the Maxillofacial Region

Mohsen Barzegar<sup>1</sup>, Hamed Gheibollahi<sup>1</sup>, Reza Mazloomi<sup>\*1</sup>

### Case Report

**Introduction:** Camel bites are relatively rare, but they can lead to severe maxillofacial injuries. Because of the unique oral flora of camels in contrast to non-domesticated animals, the choice of antibiotic and wound closure strategy is critical. Moreover, the simultaneous involvement of deep structures such as the parotid duct, facial nerve branches, and the facial skeleton makes management more challenging.

**Case Report:** A 23-year-old male arrived with a camel bite to the right of his face affecting the preauricular and perimandibular regions. The laceration were approximately 15 cm in length, with a suspected parotid duct injury. The wound was extensively irrigated, tetanus toxoid was given, and rabies post-exposure prophylaxis was initiated. A CT scan showed a comminuted fracture of the zygomatic arch, along with temporal and possible buccal injury to the branches of the facial nerve. The patient received ciprofloxacin and metronidazole, and wound closure was delayed during infection surveillance. A parotid duct repair was conducted using an intraoral approach. Conventional stenting was not feasible because of inflammation; therefore, a neonatal Foley catheter was used as a temporary stent for 14 days. Pressure dressings and anti-sialogogue therapy were administered. No salivary leakage, infection, or sialoceles formation was observed. At the 2-week, 1-month, and 3-month follow-ups, no signs of infection or sialoceles, and mouth opening improved to approximately 35 mm.

**Conclusion:** This report emphasizes that in camel bite injuries with concomitant skeletal and parotid duct damage, appropriate antibiotic therapy, delayed closure when indicated, and innovative use of accessible tools such as a neonatal Foley catheter for duct stenting can lead to positive outcomes and prevent complications such as infection and sialoceles.

**Keywords:** Camel Bite, Parotid Duct injury, Zygomatic Arch fracture, Facial Nerve, Antibiotic therapy, Rabies prophylaxis.

**Citation:** Barzegar M, Gheibollahi H, Mazloomi R. A Case Report of Management of Camel Bite Injury in the Maxillofacial Region. J Shahid Sadoughi Uni Med Sci 2025; 33(7): 9186-92.

<sup>1</sup>Department of Oral and Maxillofacial Surgery, Dental School, Shahid Sadoughi University of Medical Sciences, Yazd, Iran.

\*Corresponding author: Tel: 09173165221, email: fatalprowling@gmail.com