

پونتیک دندان طبیعی: یک درمان انتخابی موقت و زیبایی در بیماران پریودنتال مزمن

بهناز بهنیاfer^{۱*}

گزارش مورد

مقدمه: علل اصلی از دست دادن دندان در ناحیه زیبایی فک بالا یا فک پایین می‌تواند ناشی از بیماری پریودنتال حاد یا مزمن، نارسایی ریشه دندان و تروما باشد. در چنین مواردی می‌توان طرح‌های درمانی قطعی مختلفی مانند پروتز متحرک، پروتز با تکیه‌گاه دندان و پروتز با تکیه‌گاه ایمپلنت پیشنهاد داد. یک درمان پیشنهادی موقت برای بازگرداندن ثبات زیبایی و اکلوژن بیمار، استفاده از دندان‌های طبیعی خود بیمار به‌عنوان پونتیک است. این نوع پونتیک‌ها با حداقل آماده‌سازی ساخته می‌شوند و می‌توانند یک درمان مقرون به صرفه باشند. از طرف دیگر این درمان موقت از آسیب‌های روانی ناشی از از دست دادن دندان در بیماران جلوگیری می‌کند. در این مقاله گزارش موردی از آسیب پریودنتیک دندان‌های فک پایین یک بیمار زن در ناحیه زیبایی شرح داده می‌شود.

واژه‌های کلیدی: پونتیک، دندان طبیعی، درمان موقت

ارجاع: بهنیاfer بهناز. پونتیک دندان طبیعی: یک درمان انتخابی موقت و زیبایی در بیماران پریودنتال مزمن. مجله علمی پژوهشی دانشگاه علوم پزشکی شهید صدوقی یزد ۱۴۰۴؛ ۳۳ (۶): ۸۳-۹۰۷۷.

۱- گروه دندانپزشکی ترمیمی و زیبایی، دانشکده دندانپزشکی تهران، دانشگاه علوم پزشکی تهران، تهران، ایران.

* (نویسنده مسئول): تلفن: ۰۹۱۳۳۵۱۶۰۱۸، پست الکترونیکی: behnazbehniafar@yahoo.com، صندوق پستی: ۱۴۳۹۹۵۵۹۳۴

مقدمه

صرف نظر از عواملی چون سن، جنس و موقعیت اجتماعی-اقتصادی بیماران، از دست دادن دندان به خصوص در ناحیه زیبایی یک نگرانی عمده می باشد. عوامل متعددی مانند تروما، بیماری پریودنتال، تحلیل ریشه یا درمان ناموفق ریشه سبب از دست دادن دندان می شوند (۱). از دست رفتن دندان hopeless همراه با مهاجرت پاتولوژیک دندان مجاور به ناحیه بی دندان، به مشکلات زیبایی و آوایی و تا حدودی ناتوانی عملکردی سیستم جونده منجر می شود. بهترین راهکار برای مدیریت ناراحتی بیماران در این شرایط، درمان های فوری یا موقتی مانند پروتز اکریلیک موقت متحرک، بریج های اتصال یابنده رزینی Resin Bonded Bridges و Fixed (FPD) Partial Denture است. نیازهای زیبایی و نیازهای فانکشنال سیستم دندانی مهم ترین عوامل برای نوع انتخاب این درمان های موقت هستند. پونتیک دندان طبیعی Natural Tooth Pontic (NTP) در نواحی زیبایی فک بالا و پایین می تواند مزایایی مانند تطابق رنگ، شکل و سایز طبیعی دندان، ایجاد تاثیر مثبت روانی در بیمار، حداقل هزینه و حداقل زمان نشست روی صندلی دندانپزشکی بدون نیاز به انتظار چند روزه لابراتوار دندانپزشکی را دربر داشته باشد (۲). این نوع درمان در دسته درمان های موقت و فوری Resin Bonded Bridges قرار می گیرد با این تفاوت که از خود دندان کشیده شده برای پر کردن فضای خالی استفاده می شود. امروزه پیشرفت در ادهزیوها و افزایش استحکام کامپوزیت های زیبایی باعث دوام بیشتر این درمان شده است (۳). در این مقاله جایگزینی فوری دندان با استفاده از دندان های طبیعی کشیده شده به عنوان پونتیک Natural Tooth Pontic (NTP) در یک بیمار خانم دارای بیماری پریودنتال با نیازهای زیبایی و عملکردی گزارش و مورد بحث قرار می گیرد.

گزارش مورد:

یک زن ۴۷ ساله غیرسیگاری بدون سابقه بیماری سیستمیک به بخش ترمیمی و زیبایی دانشکده دندانپزشکی دانشگاه علوم پزشکی تهران مراجعه کرد که از لقی شدید دندان های شماره ۲۴ و ۲۵ خود در یک سال گذشته شکایت

داشت (شکل A و B ۱). معاینه بالینی توسط پریودنتیست، لقی درجه ۳ و عمق پاکت بیش از ۵ میلی متر را نشان می داد و پس از بررسی تاریخچه بیمار و از دست رفتن تمام دندان های فک بالا در طی ۵ سال گذشته و استفاده از پروتز متحرک فک بالا، تشخیص پریودنتیت ژنرالیزه برای بیمار داده شد و کشیده شدن دندان های شماره ۲۴ و ۲۵ در دستور کار قرار گرفت. دندان های شماره ۲۳ و ۲۶ نیز لقی درجه ۲ و عمق پروبینگ ۵ میلی متری را نشان دادند. بیمار تقاضای جایگزینی فوری دندان های کشیده شده با کمترین هزینه از نظر اقتصادی را داشت و تمایل به ایمپلنت برای جایگزینی دندان ها در آینده را ذکر نمود. در نتیجه، طرح درمان موقتی توسط دندان های طبیعی کشیده شده به عنوان پونتیک (NTP) Natural Tooth Pontic و ایجاد یک پونتیک اضافی کامپوزیتی بین آن دو پونتیک طبیعی، مدنظر متخصصان قرار گرفت و به بیمار در مورد لزوم رعایت بهداشت و رعایت فشار اکلوژالی روی پونتیک های مذکور داده شد.

Scaling and Root Planning تمام دندان های طبیعی در ابتدای درمان انجام شد. قبل از کشیدن دندان، موقعیت دندان در قوس و ارتباط آن با دندان های مجاور مورد توجه قرار گرفت. دندان های شماره ۲۴ و ۲۵ بدون آسیب رساندن به دندان های مجاور با لقی درجه ۲، با استفاده از حرکت چرخشی برای جلوگیری از تروما کشیده شدند (شکل C و D ۱). طول پونتیک دندان طبیعی با اندازه گیری از لبه انسیزال ثنایای مرکزی تا حاشیه لثه محل استخراج تعیین شد. ریشه ها با استفاده از یک فرز فیشور ۰۰۱، از تاج جدا شدند و جهت جلوگیری از تغییر رنگ آینده، تاج دندان ها از بقایای پالپی پاک سازی شدند. قسمت انتهایی تاج دندان ها نیز به سمت لثه ای پونتیک ها شکل زین ریج لپ، محدب و صاف شد. سپس تاج های برش داده شده از نظر اندازه در محل استخراج ارزیابی شدند. مینای دندان های اباتمنت مجاور و پونتیک دندان های طبیعی روی سطوح لینگوال و پروگزیمال اچ شد. با توجه به این که تمام دندان های ثنایای فک پایین به دلیل بیماری پریودنتال لقی داشتند، یک Ribbon Fiber برای اسپلینت بریج انتخاب شد

مسواک بین دندانی برای تمیز کردن ناحیه اسپلینت استفاده کند. بیمار در مورد کنترل بهداشت دهان و دندان آموزش دید. در ابتدا، بیمار به مدت سه ماه پس از درمان به صورت ماهانه و سپس با فواصل سه ماهه برای دو ویزیت معاینه شد. دستورالعمل‌های بهداشت دهان و دندان در هر بازدید تقویت می‌شد و دندانپزشک از رعایت دقیق یک رژیم بهداشتی اطمینان می‌یافت. در فالوآپ ۹ ماه بعد، بیمار از زیبایی و عملکرد پونتیک دندان طبیعی بسیار راضی بود و تمایلی به جایگزینی آن نداشت (شکل B ۳).

(شکل A و B ۲). مقداری نخ دندان برای اندازه‌گیری طول مورد نیاز نوار فایبر استفاده شد که از سطح مزیالی نیش فک پایین چپ تا سطح مزیالی نیش فک پایین راست را شامل می‌شد. باندینگ روی دندان‌ها و Ribbon Fiber اچ شده اعمال شد و سپس با نور کیور شد. Ribbon Fiber در امتداد سطوح لینگوال دندان در محیط ایزوله قرار داده شد (شکل C ۲) و با کامپوزیت فلو ثابت شد و سپس کیور شد. دندان‌های اباتمنت مجاور و پانتیک باند شدند و Finish و Polish شدند. تنظیمات اکلوزال برای اطمینان از عدم تماس پونتیک با دندان‌های مقابل انجام شد (شکل A ۳). به بیمار دستور داده شد که از یک



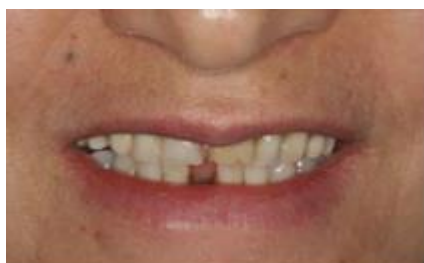

A)



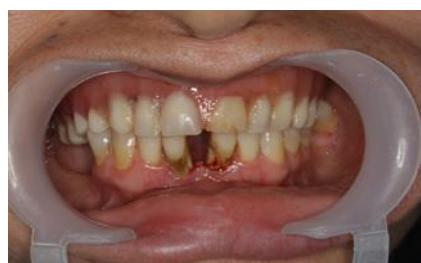

B)



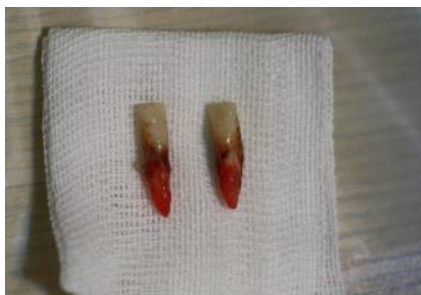

C)

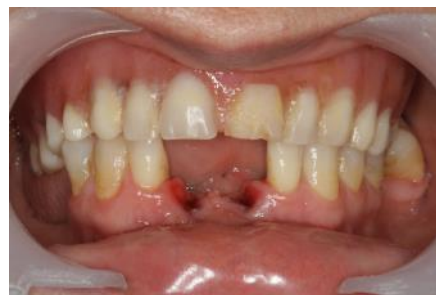

D)

شکل ۱: (A و B) تصاویر قبل از درمان بیمار ۴۷ ساله. (C) دندان‌های شماره ۲۴ و ۲۵ کشیده شده. (D) فضای خالی دندان‌های کشیده شده بلافاصله بعد از کشیدن.



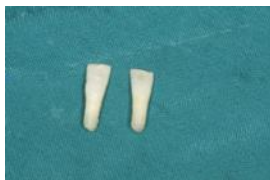

A)



B)



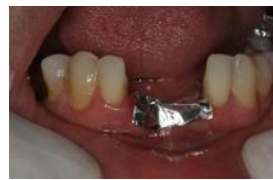

C)

شکل ۲: (A) دندان‌های آماده سازی شده. (B) نوار Ribbon Fiber جهت اتصال پونتیک به سایر دندان‌ها. (C) ایزوله کردن ناحیه توسط نوار فویل.



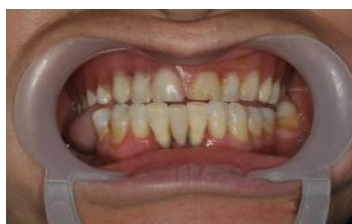

A)



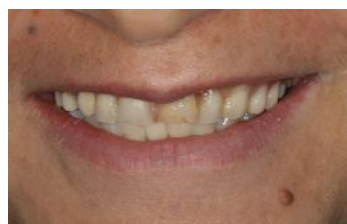

B)

شکل ۳: A) تصویر نهایی از درمان موقتی انجام شده بلافاصله بعد از اتمام درمان. B) تصویر لبخند بیمار ۹ ماه بعد از درمان.

بحث

بیماران با دندان‌های قدامی از دست رفته در ناحیه فک بالا یا فک پایین نیاز به درمان فوری برای بازگرداندن نیازهای عملکردی و زیبایی سیستم دندانی خود را دارند. دندانپزشکان با رویکردهای متفاوت درمانی بر اساس وضعیت بیماران به‌ویژه محدودیت‌های اکلوزن آن‌ها مواجه هستند. Removable Temporary Partial Dentures می‌توانند بلافاصله پس از کشیدن دندان‌ها قرار داده شوند، اما به دلیل وجود گیره‌های حجیمی که در آن‌ها تعبیه شده است و اطراف حفره بی‌دندانی قرار می‌گیرند، باعث ناراحتی و به خطر افتادن بهداشت دهان بیمار می‌شوند (۴). در سال‌های گذشته درمان انتخابی و کم‌هزینه در چنین مواردی Fixed Partial Dentures (FPD) بوده است. با این‌حال، نمایش بیس فلزی از نظر زیبایی مشکل‌ساز خواهد بود و همچنین مستلزم تراش دندان‌های پایه است که خطر قرار گرفتن در معرض پالپ دندان‌ها را افزایش می‌دهد. بریج‌های متکی بر رزین آکرلیک، با توجه به محدود بودن نیاز به آماده‌سازی دندان‌های مجاور، می‌توانند روش جایگزین بهتری را ارائه دهند، با این‌حال درصد بالای دلبانده شدن آن‌ها و نیاز به اصلاحات اساسی برای دستیابی به رنگ، اندازه و شکل قابل قبول در رزین آکرلیک پیش ساخته، چالش زیادی را برای دندانپزشک ایجاد می‌کند (۵). بهبودی استخوان محل دندان کشیده شده جهت کاشت ایمپلنت حدود سه ماه طول می‌کشد. از طرف دیگر، کاشت ایمپلنت فوری یک پروتکل بسیار خاص است و نیازمند انتخاب بیمار با وضعیت پر یودنشیوم مناسب توسط دندانپزشک متخصص است. با این‌حال، برخی از

بیماران این گزینه درمانی را به دلیل هزینه بیشتر یا ترس از جراحی رد می‌کنند. مشکلات سیستمیک نیز ممکن است سبب منع جراحی باشند. تکنیک جایگذاری پونتیک دندان طبیعی (NTP) می‌تواند جایگزین مناسبی در چنین سناریوهای بالینی باشد، زیرا معمولاً به آسانی از آن استفاده می‌شود و بیماران از این روش به‌عنوان یک درمان تک ویزیت استفاده می‌کنند و شامل هیچ دوره انتظار طولانی جهت لا برتوار نمی‌باشد. علاوه بر این، از تراشیدن دندان‌های مجاور نیز جلوگیری می‌شود و از نظر اقتصادی بسیار کم‌هزینه است. مزیت عمده این روش حفظ تاج طبیعی دندان بیمار است که منجر به تحمل بهتر شرایط از دست دادن دندان برای بیمار می‌شود. روش‌های متفاوتی مانند ادهزیوها، سیم‌های ارتودنسی و مش فلزی برای اسپلینت دندان پونتیک طبیعی به دندان‌های مجاور پیشنهاد می‌شود اما مشکل ذاتی این مواد ناتوانی آن‌ها در ترکیب شیمیایی با رزین کامپوزیت می‌باشد و در نتیجه شکست‌های بالینی به دلیل فشارهای بارگذاری مکرر روی بریج در طی فعالیت‌های سیستم جو نده می‌باشد (۶). در این بیمار که دو دندان را ازدست داده بود و نیازمند پونتیک زیبا و در عین حال با استحکام بالا بود، استفاده از روبان‌های فیبری پلی‌اتیلن و قابل اتصال و زیست سازگار (Ribbond) که دندان طبیعی را با استحکام در برگیرند و به‌راحتی با کامپوزیت باند شوند، پیشنهاد شد. اگرچه مواد تقویت شده با کامپوزیت به نظر می‌رسد که زیبایی عالی ارائه می‌دهند، برخی از نویسندگان استفاده از آن را برای ترمیم دائمی به دلیل زیبایی ناپایدار، افزایش سایش و احتمال تجمع پلاک توصیه نمی‌کنند. مطالعات مختلف، عملکرد بالینی پروتزهای متصل با الیاف

طبیعی را نشان داده‌اند (۹-۱۱). هم‌چنین در این بیمار به جهت بستن کامل فضای بی‌دندانی، یک پونتیک کامپوزیتی هم توسط دندانپزشک ساخته و بین دو پونتیک دندان طبیعی تعبیه شد. در تصویر ۳B، بیمار تا ۹ ماه و با رعایت بهداشت بسیار خوب فالوآپ شد و نتیجه درمان هم برای دندانپزشک و هم برای بیمار کاملاً رضایت‌بخش بود.

نتیجه‌گیری

بیمار بعد از فالوآپ ۹ ماهه از نتیجه زیبایی و فانکشن سیستم دندانی خود با این روش درمانی راضی بود. پونتیک دندان طبیعی (NTP) را می‌توان به عنوان ترمیم موقت تا زمانی که محل کشیدن دندان بهبود یابد مدنظر قرار داد. این درمان موقتی بعداً در صورت تمایل بیمار می‌تواند با یک بریج معمولی یا ایمپلنت جایگزین شود. با این‌حال، انتخاب مناسب بیمار، سطوح انگیزه بیمار در کنترل پلاک و دقت عملکرد دندانپزشک در هنگام قرار دادن NTP برای موفقیت آن ضروری است.

تقویت شده متکی بر کامپوزیت (FRC) با نرخ بقای کلی ۷۵٪ پس از حدود ۵ سال را نشان داده‌اند که بالاتر از پروتزهای Fixed Partial Dentures (FPD) هستند (۷). در این کیس، شکل پونتیک‌های دندان طبیعی به‌صورت پونتیک ریج لپ اصلاح شده با سطحی محدب و صاف و صیقلی داده شد که منجر به تماس بدون فشار یا ملایم با برجستگی آلئولی در یک منطقه بسیار کوچک برای حفظ بهتر سلامت بافت نرم می‌شود. این شکل خاص از پونتیک هم‌چنین به ایجاد حالت نرمال دندان جایگزین شده کمک می‌کند که مانند یک دندان طبیعی از لثه بیرون بیاید. هم‌چنین، سهولت استفاده و تقریباً نداشتن دوره سازگاری با پروتز پارسیل متحرک، آن را به روشی مناسب برای بیمار تبدیل کرده است. مانند هر روش درمانی دیگری، این روش هم‌چنین با تعدادی محدودیت مانند تکیه بر انگیزه و مهارت دستی بیمار برای حفظ بهداشت دهان در اطراف پونتیک، کارایی عملکردی محدود، تحریک زبان، و احتمال شکستن اسپلینت همراه است (۸). علی‌رغم این موارد، مطالعات پیگیری طولانی‌مدت موفقیت‌آمیز چنین پونتیک‌های دندان

References:

- 1-Gabiec K, Bagińska J, Łaguna W, Rodakowska E, Kamińska I, Stachurska Z, et al. **Factors Associated with Tooth Loss in General Population of Bialystok, Poland.** Int J Environ Res Public Health 2022; 19(4): 2369.
- 2-Raj R, Mehrotra K, Narayan I, Gowda TM, Mehta DS. **Natural Tooth Pontic: An Instant Esthetic Option For Periodontally Compromised Teeth-A Case Series.** Case Rep Dent 2016; 2016: 8502927.
- 3-Greer A, Husain J, Martin N. **Immediate Natural Tooth Bridges.** Dental Update 2018; 45(11): 1016-23.
- 4-Araujo MG, Sukekava F, Wennström JL, Lindhe J. **Ridge Alterations Following Implant Placement in Fresh Extraction Sockets: An Experimental Study in the Dog.** J Clin Periodontol 2005; 32(6): 645-52.
- 5-Rathee M, Alam M, Divakar S, Malik S. **Resin - Bonded Bridge as a Simplified Approach to Restore Missing Teeth in Esthetic Zone by Conventional and Digital Techniques.** Dent Res J 2022; 19: 92.
- 6-Kumar KP, Nujella SK, Gopal SS, Roy KK. **Immediate Esthetic Rehabilitation of Periodontally Compromised Anterior Tooth**

- Using Natural Tooth as Pontic.* Case Rep Dent 2016; 2016: 8130352.
- 7-Chafaie A, Portier R. *Anterior Fiber-Reinforced Composite Resin Bridge: A Case Report.* Pediatr Dent 2004; 26(6) 530-4.
- 8-Tavangar MS, Aghaei F, Nowrouzi M. *Reconstruction of Natural Smile and Splinting with Natural Tooth Pontic Fiber-Reinforced Composite Bridge.* Case Rep Dent 2022; 2022: 9974197.
- 9-Umarkar PS, Shetty SK, Kulloli AM, Martande S, Gopalakrishnan D. *Efficacy of Natural Tooth Pontic in Periodontally Compromised Patients: A Systematic Review.* J Dental Research and Review 2021; 8(2): 117-25.
- 10-King S, Sood B, Ashley MP. *Practical Advice for Successful Clinical Treatment with Resin-Bonded Bridges.* Br Dent J 2023; 235(7): 503-9.
- 11-Khetarpal A, Talwar S, Verma M. *Creating A Single-Visit, Fibre-Reinforced, Composite Resin Bridge by Using A Natural Tooth Pontic: A Viable Alternative To A PFM Bridge.* J Clin Diagn Res 2013; 7(4): 772-5.

Natural Tooth Pontic: Selective Provisional and Esthetic Treatment in a Chronic Periodontal Patient

Behnaz Behniafar^{*1}

Case Report

Introduction: The primary reasons for losing tooth in aesthetic area of the maxillary or mandibular regions can result from acute or chronic periodontal disease, endodontic failures of tooth and traumas. Various specific treatment options could be suggested in these cases, including removable prostheses, tooth-supported prostheses, and implant-supported prostheses. A temporary proposed treatment for restoring the patient's aesthetic and occlusion stability involves utilizing the patients' natural teeth as a pontic. These types of pontics require little preparation and can be an efficient treatment in terms of time and cost. Conversely, this temporary treatment avoids psychological disadvantages of the tooth loss in patients. This article describes a case report of periodontically compromised mandibular teeth in the aesthetic zone of a female patient.

Keywords: Pontic, Natural tooth, Provisional treatment.

Citation: Behniafar B. **Natural Tooth Pontic: Selective Provisional and Esthetic Treatment in a Chronic Periodontal Patient** J Shahid Sadoughi Uni Med Sci 2025; 33(6): 9077-83

¹Department of Restorative Dentistry, Dental School, Tehran University of Medical Sciences, Tehran, Iran.

***Corresponding author:** Tel: 09133516018, email: behnazbehniafar@yahoo.com